

問題を起こしてしまってからではもう遅い

CTで検証する

CTで  
検証する  
シリーズ

1

# サイナスフロア エレベーションの 落とし穴

野阪泰弘：著

CBCTによる経時的変化を評価し続けた結果得られた

サイナスフロア  
エレベーションの  
真実と落とし穴を報告した

**衝撃の書**



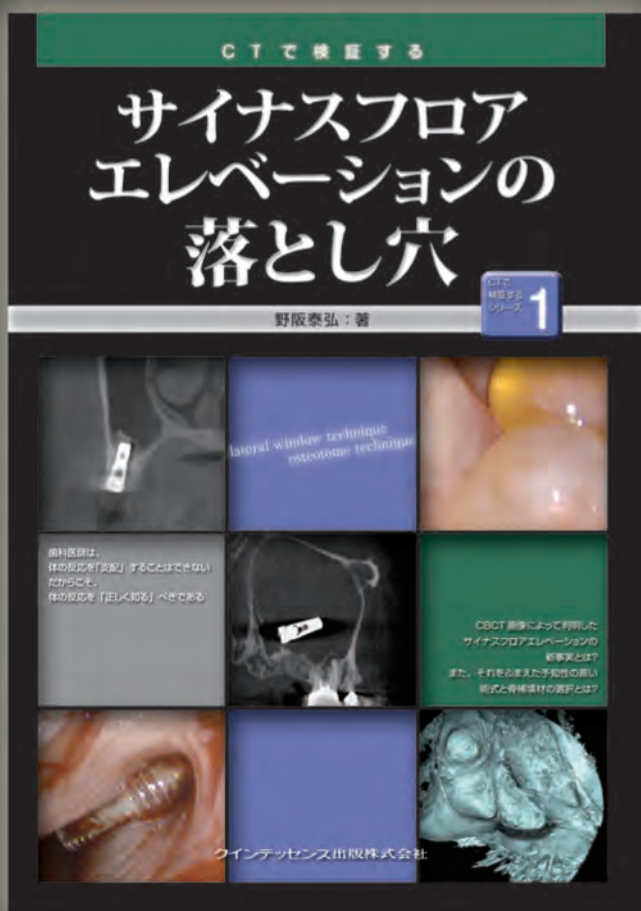

上顎洞の実態をふまえ

- ・上顎洞炎
- ・粘液貯留膿疱
- ・根尖病巣の処置への対応
- ・トラブル例への対応

などの100を超える症例を例にとりながら詳細に解説

●サイズ:A4判 ●120ページ ●定価:13,650円(本体13,000円・税5%)



クインテッセンス出版株式会社

〒113-0033 東京都文京区本郷3丁目2番6号 クイントハウスビル

TEL: 03-5842-2272 (営業) FAX: 03-5800-7592 <http://www.quint-j.co.jp/> e-mail [mb@quint-j.co.jp](mailto:mb@quint-j.co.jp)

# Contents

## 第1章 CTが語るサイナスリフトの真実

### A. 上顎洞の生理

上顎洞と上顎洞粘膜

### B. 上顎洞の診断はCTで!

上顎洞の病変はCTでしか評価できない

### C. サイナスリフトの原理と術式

### D. サイナスリフトの落とし穴

1. 術前:上顎洞の病変を見逃すな

2. 術中:CTでイメージトレーニング

- ・上歯槽動脈に注意
- ・上顎洞の形態は複雑(隔壁)
- ・頬骨下陵部の骨は分厚い
- ・上顎洞内側の粘膜を十分に挙上する
- ・上顎洞内側の粘膜を十分に挙上したにもかかわらず吸収が生じることも
- ・上顎洞粘膜が破れたら
- ・サイナスリフトとフィクスチャーの同時埋入は安全か?

3. 術後:CTで判明した新事実

- ・術後1週間に上顎洞粘膜は爆発するー臨床研究からー
- ・術後1週間に上顎洞粘膜は爆発するートラップドア部の不完全閉鎖での減張切開(GBR)は危険
- ・術後1週間に上顎洞粘膜は爆発するーチタンメッシュの穴が $\beta$ -TCP顆粒より大きいと意味がない
- ・術後1週間に生じる上顎洞粘膜腫脹の圧力はかなり強力:コラーゲン膜の設置だけでは不安
- ・トラップドア部は強固に閉鎖を
- ・ドレーン挿入で腫脹を軽減
- ・術後1週間に生じた上顎洞粘膜の腫脹が原因と考えられた術後感染
- ・サイナスリフトのリカバリーは難しい①

・サイナスリフトのリカバリーは難しい②

・サイナスリフト後の上顎洞炎に対するリカバリー

・術後2~3年で、造成した骨は皮質骨と海綿骨に分かれる

・非吸収性の人工骨を用いたサイナスリフトの術後評価は難しい

## 第2章 CTが語るソケットリフトの真実

### E. ソケットリフトの原理と術式

ソケットリフトの基本事項

### F. ソケットリフトの落とし穴

ソケットリフトにおけるインフォームドコンセントは非常に重要

上顎洞底の形態とフィクスチャーの埋入方向がポイント

鼻腔底のラインを上顎洞底と誤診しない

フィクスチャーの上顎洞内迷入

ソケットリフト部で骨結合は獲得されているのか?

歯科医師は体の反応を「支配」することはできない

だからこそ、体の反応を「正しく」知るべきである



**DVD (22分) 付き**

本書に出てくる症例の  
術中ビデオがついてくる!!

き り と り 線

注文書

CTで検証する **サイナスフロアエレベーションの落とし穴**  
モリタ商品コード:805401

冊注文します。

|           |      |         |
|-----------|------|---------|
| ●お名前      | ●貴院名 | ●ご指定納入店 |
| ●ご住所 (〒 ) |      |         |
| ●TEL      | ●FAX |         |
|           |      | 支店・営業所  |

※ご記入いただいた個人情報は、弊社の新刊案内、講演会等の案内に利用させていただきます。  
※ご指定納入店がない場合は送料を頂き、代金引換宅配便でお送りさせていただきます。