



# 困ったときに役立つ 口腔外科症例集

鎌田 仁 著

診断，治療に迷ったとき，患者さんにどう説明するのか？  
専門医に紹介するには？

**全82症例に及ぶ臨床ケースで納得・解決！**

## <症状別目次>

### 腫脹（腫瘍）

口蓋部／頬部／歯肉／舌／口唇部／口底部／  
顎下部／頸部

### 白色病変

口蓋部／頬部／歯肉／舌

### エックス線写真で発見された病変

エックス線透過像／エックス線不透過像

### 智歯および難抜歯

歯根の形態異常／埋伏歯を伴う術後知覚異常

### 事故および予後不良例

迷入歯／根管外異物／顎骨内異物／  
インプラント周囲炎

### その他

開口障害／小帯異常



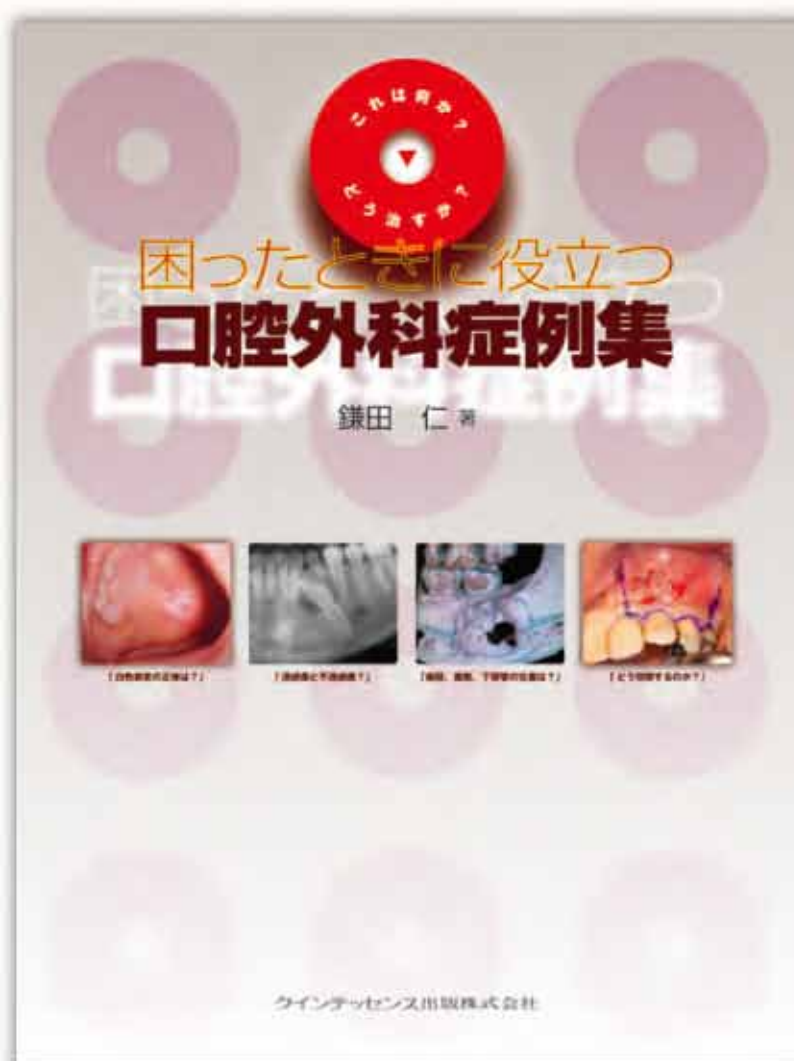

●サイズ:A4判変型 ●120ページ ●定価:7,350円(本体7,000円・税5%)



クインテッセンス出版株式会社

〒113-0033 東京都文京区本郷3丁目2番6号 クイントハウスビル

TEL 03-5842-2272 (営業) FAX 03-5800-7592 <http://www.quint-j.co.jp/> e-mail [mb@quint-j.co.jp](mailto:mb@quint-j.co.jp)



# 本書の特長

## CASE 40 歯根の形態異常

症例

科歯科性、元来、歯肉の腫脹、出血など、数年前から特徴的な歯肉腫脹を繰り返し、そのついで歯科医に来院した。歯肉腫脹が歯肉から歯根まで、歯肉をすすめると歯根が露出する。

エックス線所見



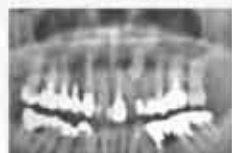

● 根の形態異常が認められる。  
● 歯肉腫脹が歯肉から歯根まで、歯肉をすすめると歯根が露出する。

コメント

● 歯肉腫脹の原因  
① 歯肉腫脹の原因は、歯肉腫脹が歯肉から歯根まで、歯肉をすすめると歯根が露出する。

デジタルCT・3D 所見



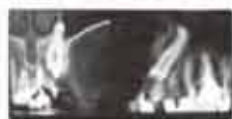

● 根の形態異常が認められる。  
● 歯肉腫脹が歯肉から歯根まで、歯肉をすすめると歯根が露出する。



● 根の形態異常



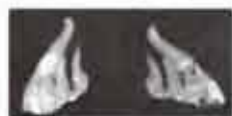

● 根の形態異常が認められる。  
● 歯肉腫脹が歯肉から歯根まで、歯肉をすすめると歯根が露出する。

40

診断に迷うとき

臨床症状から検索できる

専門医に紹介するとき

紹介すべきかどうかの基準がわかる

習得および難症例

処置法



● 処置法  
● 歯肉腫脹の原因は、歯肉腫脹が歯肉から歯根まで、歯肉をすすめると歯根が露出する。



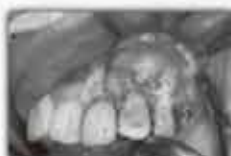

● 処置法  
● 歯肉腫脹の原因は、歯肉腫脹が歯肉から歯根まで、歯肉をすすめると歯根が露出する。



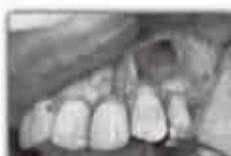

● 処置法  
● 歯肉腫脹の原因は、歯肉腫脹が歯肉から歯根まで、歯肉をすすめると歯根が露出する。



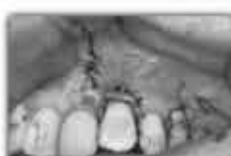

● 処置法  
● 歯肉腫脹の原因は、歯肉腫脹が歯肉から歯根まで、歯肉をすすめると歯根が露出する。

経過

● 歯肉腫脹の原因は、歯肉腫脹が歯肉から歯根まで、歯肉をすすめると歯根が露出する。

コメント

● 歯肉腫脹の原因は、歯肉腫脹が歯肉から歯根まで、歯肉をすすめると歯根が露出する。



● 歯肉腫脹の原因は、歯肉腫脹が歯肉から歯根まで、歯肉をすすめると歯根が露出する。

自院で治療するとき

簡単な小手術のコツがわかる

患者さんに説明するとき

治療の一連の流れが明示できる

きりとり線

注文書

困ったときに役立つ口腔外科症例集 これは何か?どう治すか?

モリタ商品コード:805414

冊注文します。

●お名前

●貴院名

●ご指定納入店

●ご住所

(〒 )

●TEL

●FAX

支店・営業所

※ご記入いただいた個人情報は、弊社の新刊案内、講演会等の案内に利用させていただきます。  
※ご指定納入店がない場合は送料を頂き、代金引換宅配便でお送りさせていただきます。